



19 anni
Transcafooperilunata
a 4 mesi dal trauma !



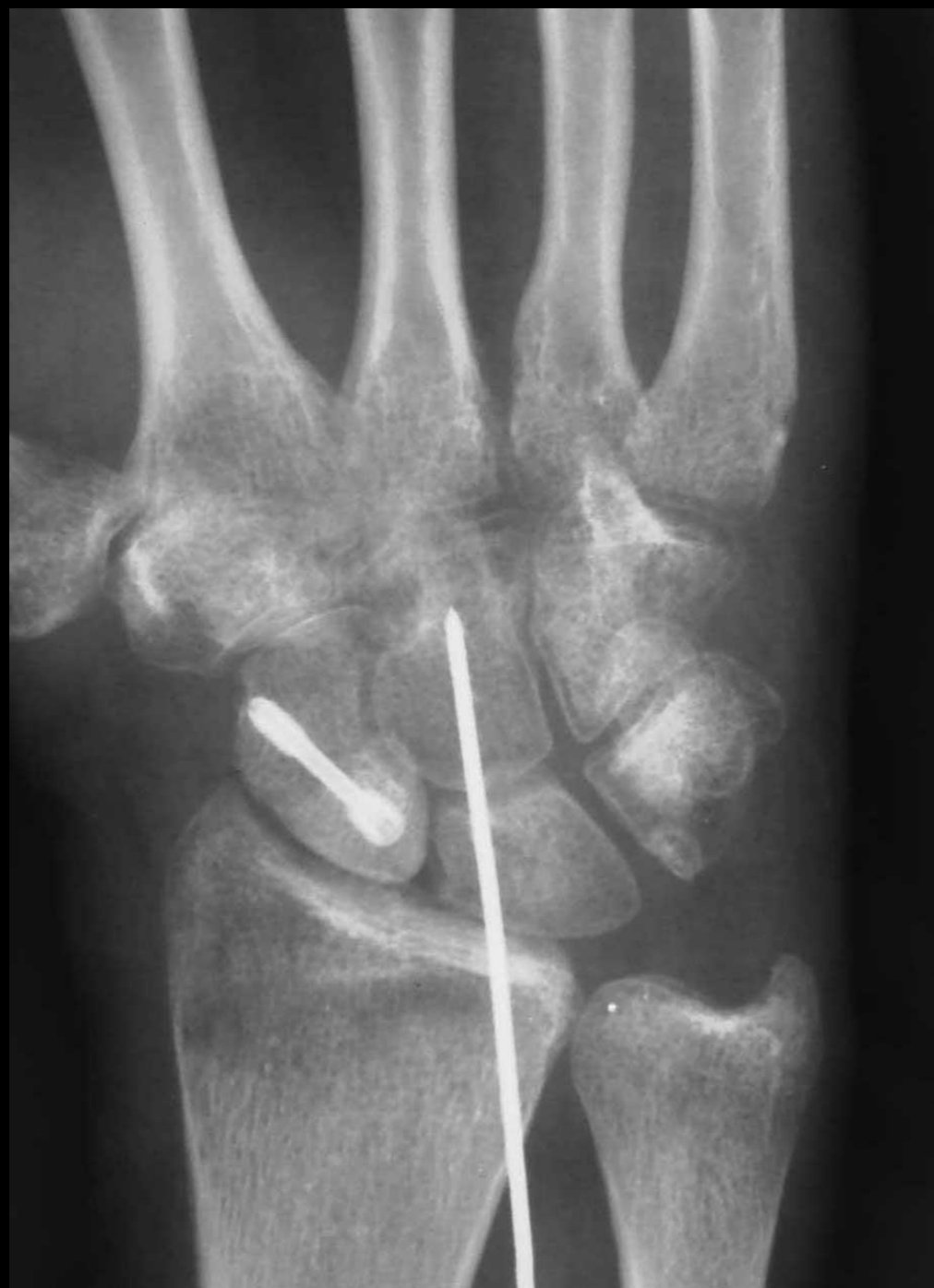

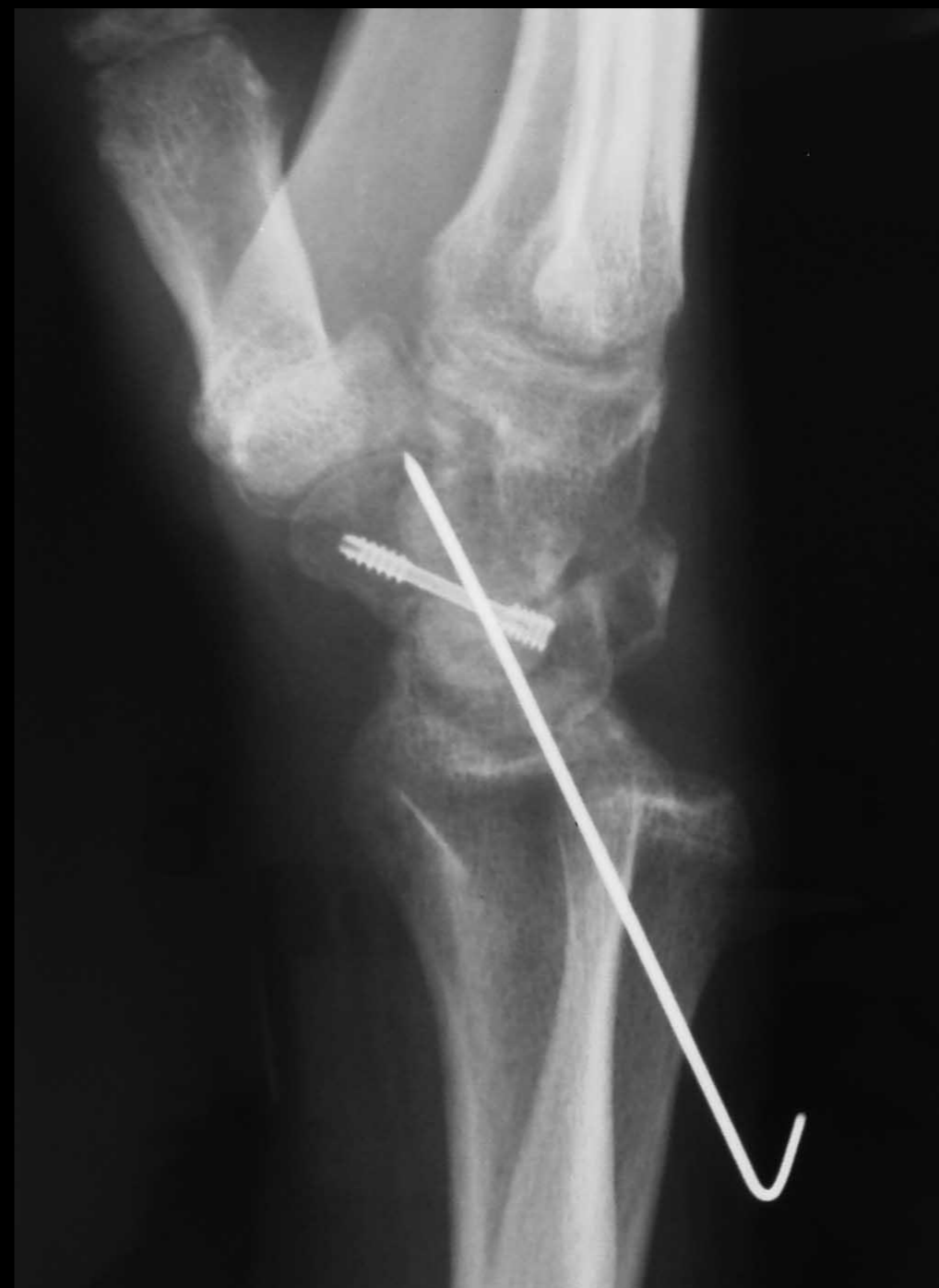

Sintesi dorsale, riduzione MC e stabilizzazione con filo K. percut.



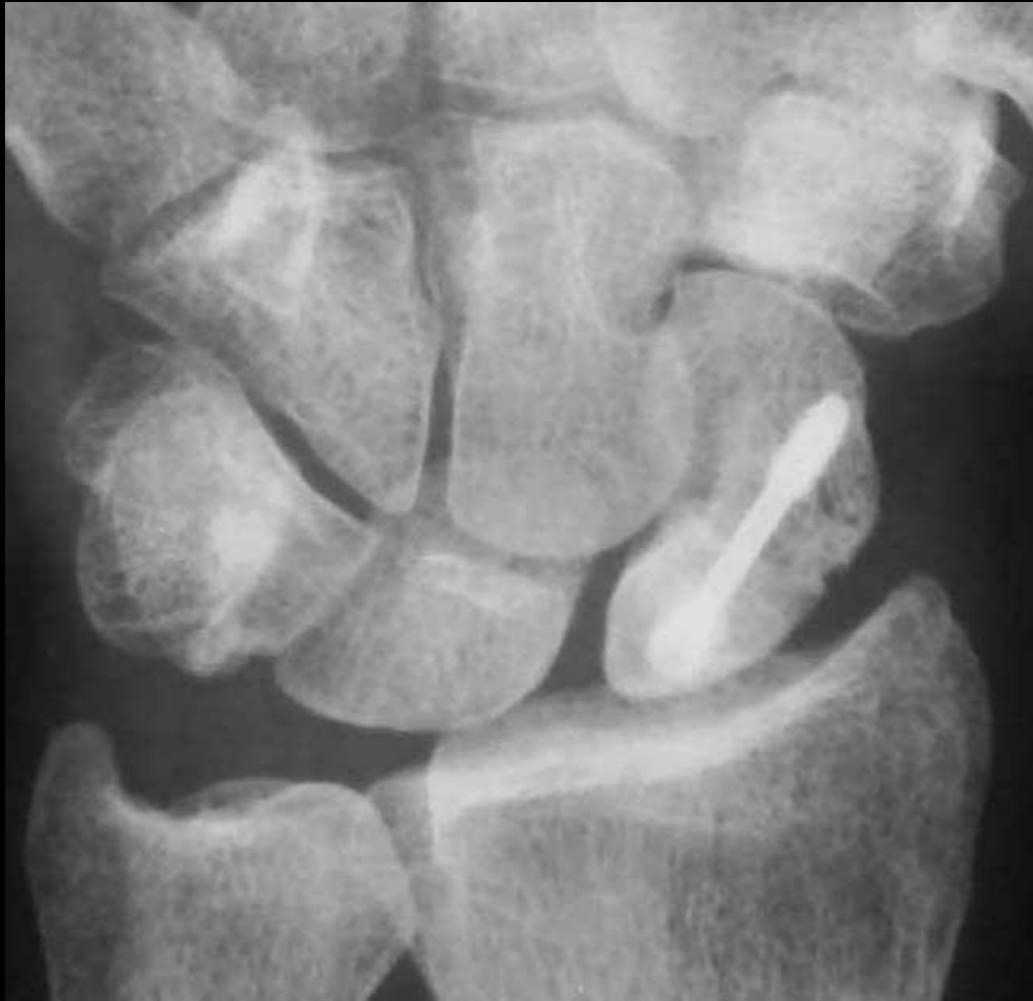

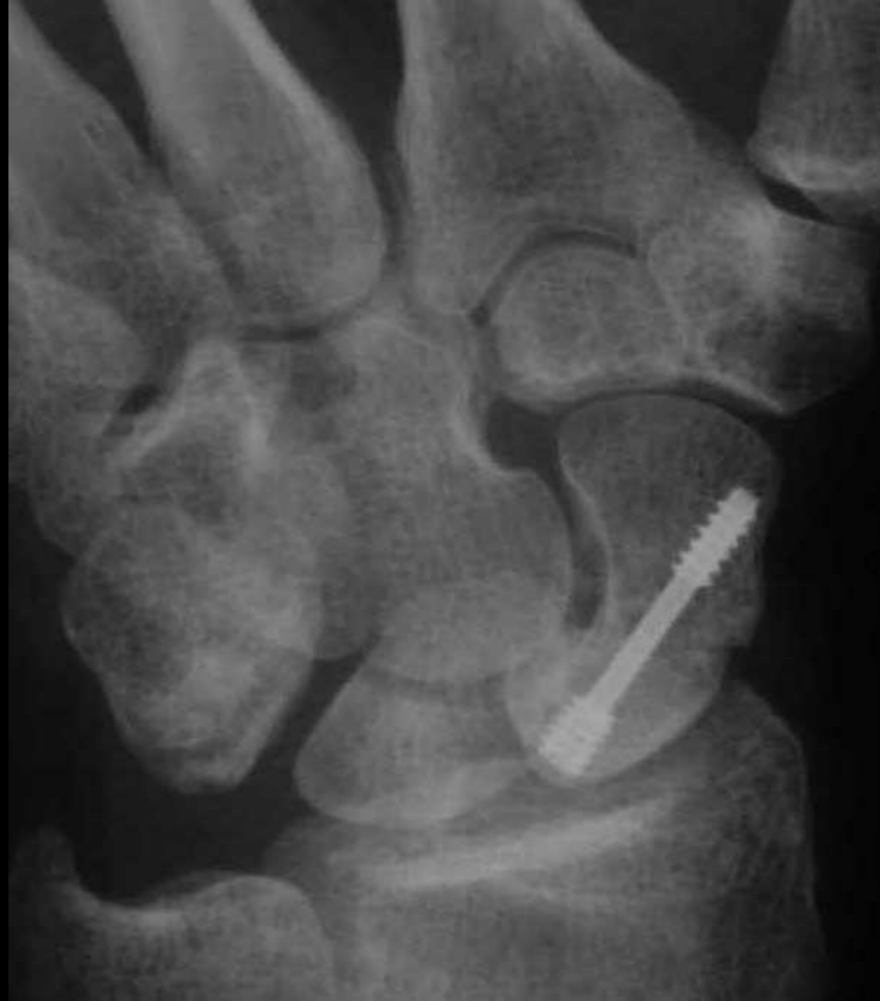

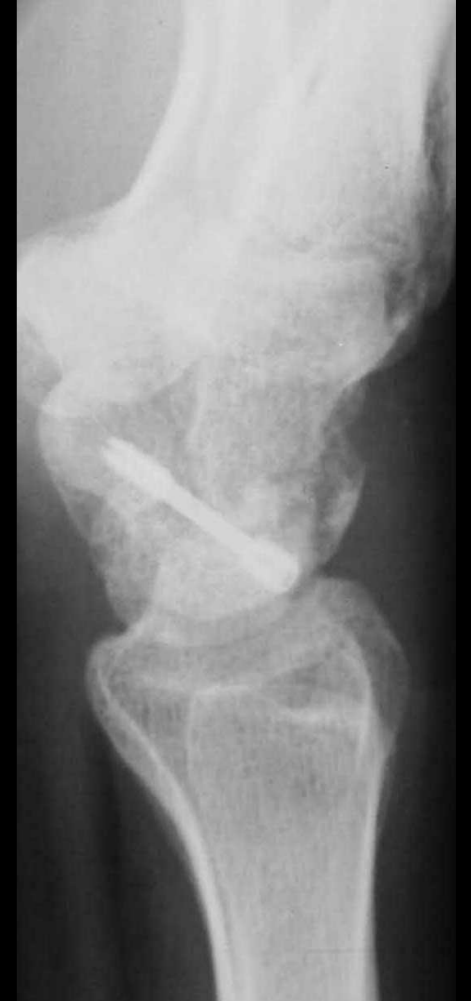

3 mesi



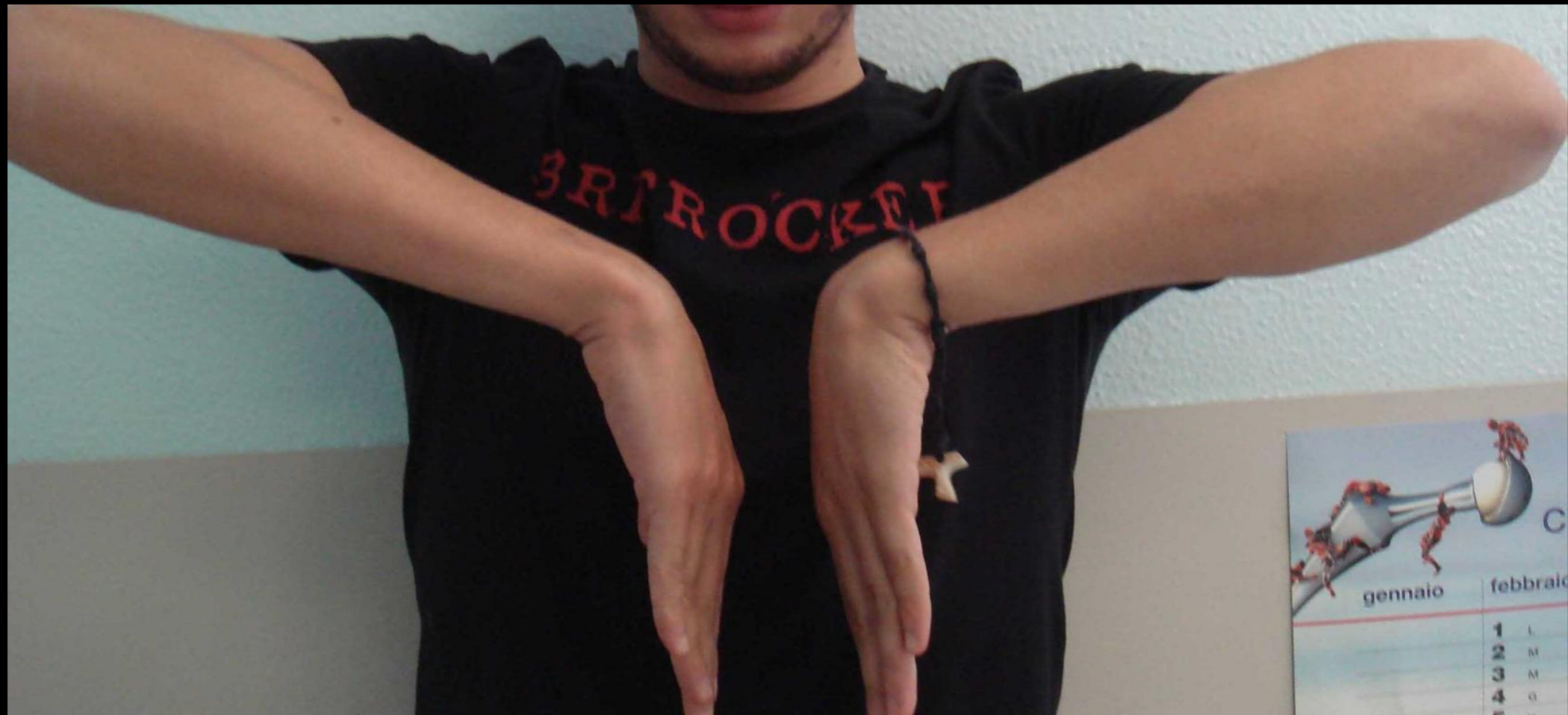

3 mesi